カンゲキするほどわかる 頭頸部間隙の画像診断

齋藤尚子
順天堂大学医学部附属順天堂医院放射線診断学講座准教授

詳細はこちら

編集 齋藤 尚子 順天堂大学医学部附属順天堂医院 放射線診断学講座准教授

定価 7,150円（税込）（本体6,500円＋税10%）
B5判・192ページ・オールカラー
イラスト70点，写真220点
ISBN 978-4-7583-2101-3

カンゲキの向こうに答えはある！
難解な頭頸部の解剖と読影を 間隙ごとに整理して完全理解

外見上の特徴に乏しいため難しいとされる頭頸部の解剖と読影を、間隙に注目して整理。それぞれの間隙ごとに解剖／原発する疾患／進展・波及・転移してくる疾患の画像を症例とともに紹介する。

目次
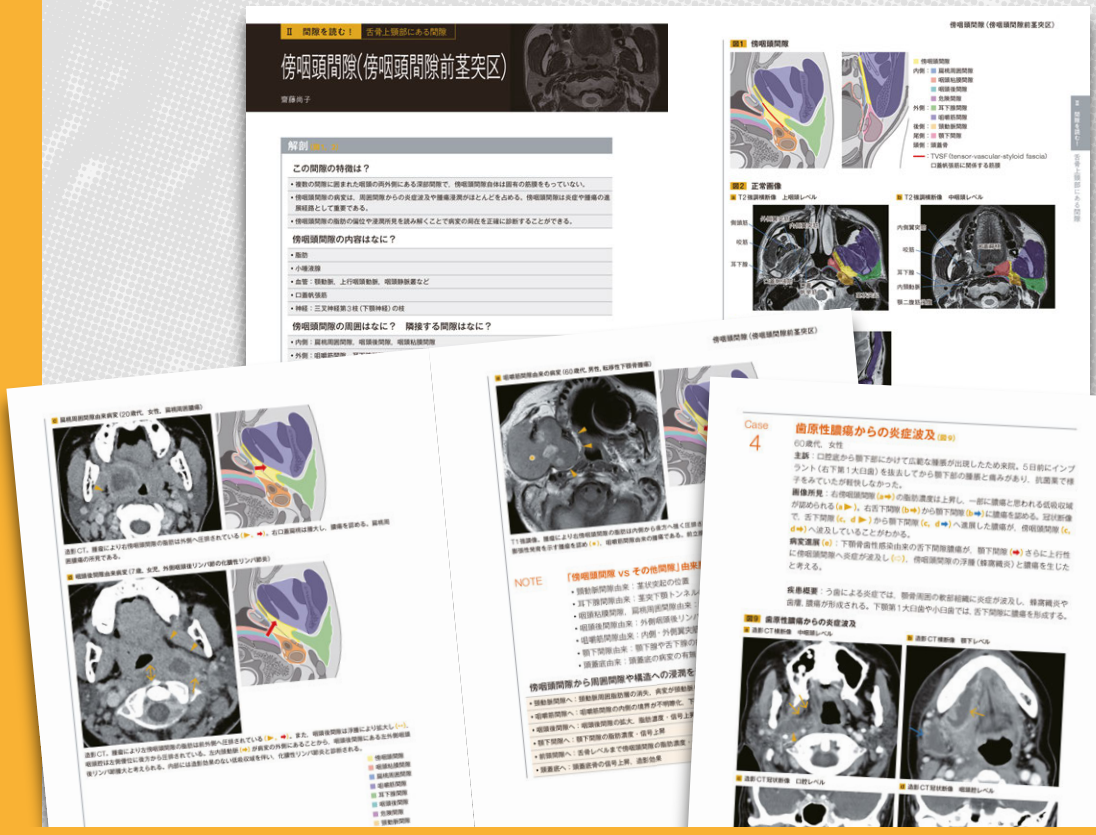
I 間隙を知る！
スライスして覚える頭頸部解剖
II 間隙を読む！
舌骨上頸部にある間隙
傍咽頭間隙（傍咽頭間隙前茎突区）
咽頭粘膜間隙
顎下間隙
舌下間隙
扁桃周囲間隙
咀嚼筋間隙
耳下腺間隙
頬間隙
舌骨下頸部にある間隙
臓器間隙
前頸間隙
舌骨上・下頸部をまたぐ間隙
咽頭後間隙 / 危険間隙
椎周囲間隙
頸動脈間隙
後頸間隙